

УЗ «Гродненская университетская клиника»
ЗАО «МедСайнс»

**Клинический случай воспалительного
заболевания орбиты у подростка**

Бородавко Павел Николаевич
Головач Екатерина Николаевна
Мармыш Виталий Геннадьевич

Гродно
12.06.2026

Актуальность

На вопрос «Какая связь между зубо-челюстной системой, ЛОР-органами и глазами?», ответ – прямая.

Связующим звеном является Гайморова пазуха: верхняя стенка пазухи граничит с орбитой, нижняя – с альвеолярным отростком верхней челюсти, корнями зубов (премоляры, моляры)

Цель

Показать на клиническом примере распространение воспалительного процесса от корней зубов 2.5-2.7 до клетчатки орбиты



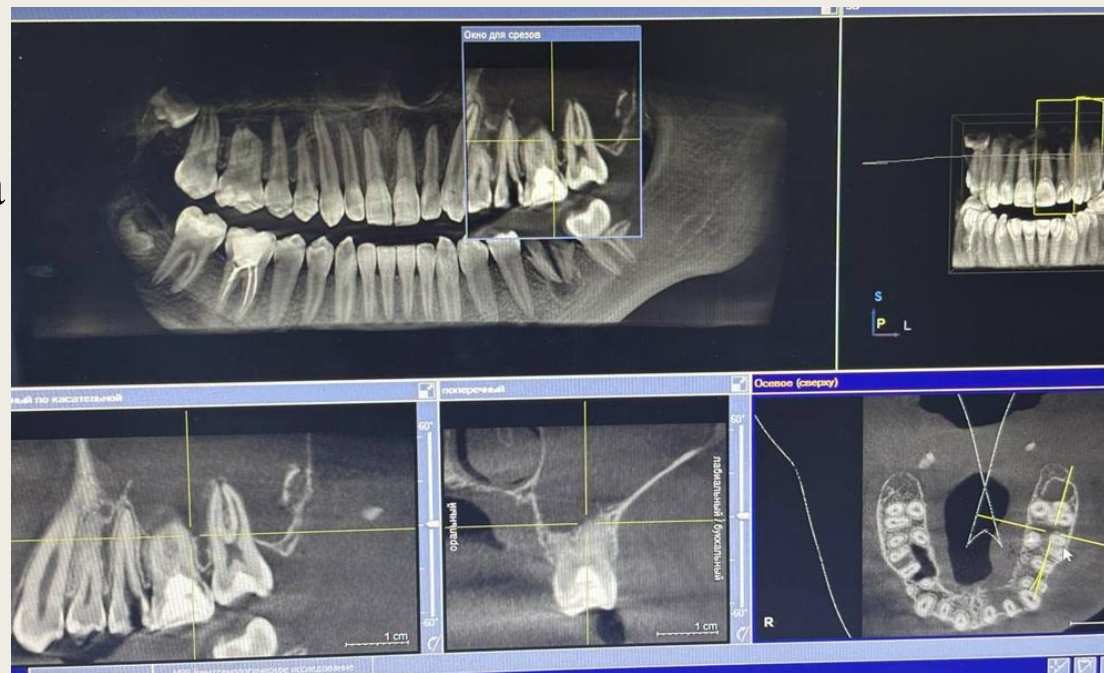

Результаты

Пациент С., 16 лет, поступил в гнойное оториноларингологическое отделение для детей 26.03.2025г.,

- отек верхнего века левого глаза
- боль в области левого глаза
- начинающаяся диплопия
- гнойные выделения из носа
- повышение температуры



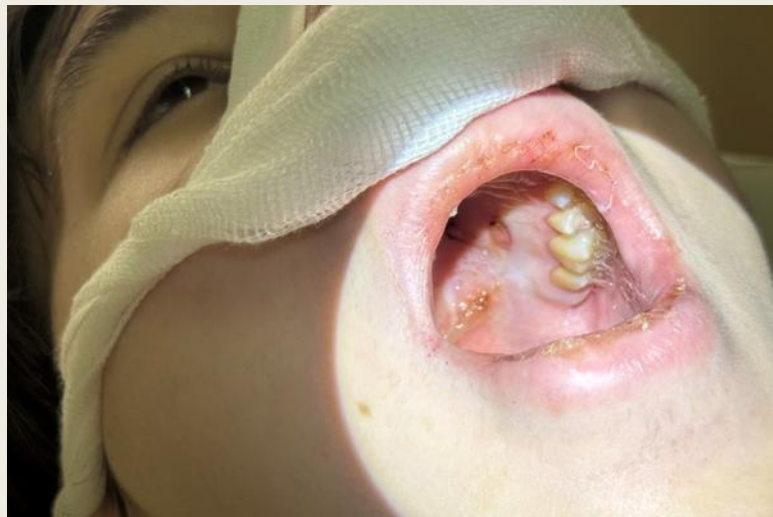

Две недели назад (12.03.25г.) в стоматологической поликлинике лечил абсцесс на твердом небе слева (след от вскрытия абсцесса на небе в проекции корней зубов 2.6, 2.7). Одну неделю назад (19.03.25г.) появились гнойные выделения из носа. Отек верхнего века глаза появился утром 26.03.2025г., обратился в больницу в этот же день в 13:20.

Диагноз при поступлении: острый гнойный в/челюстной синусит, фронтит, этмоидит. Ретробульбарный целлюлит, реактивный отек верхнего века левого глаза. Состояние после лечения абсцесса твердого неба слева.



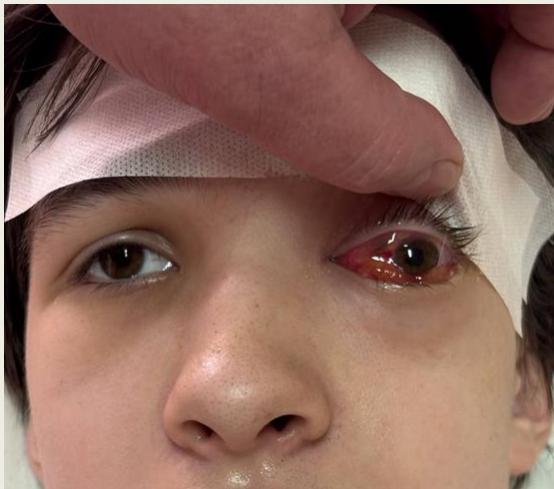

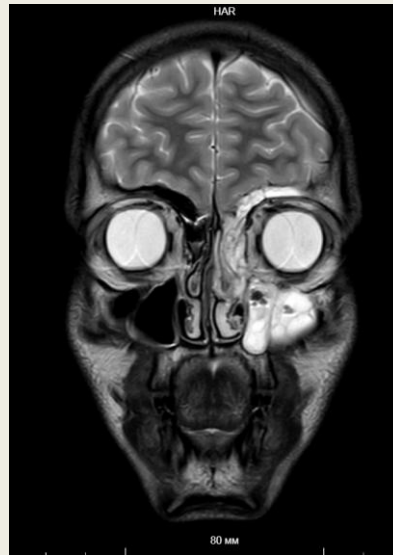

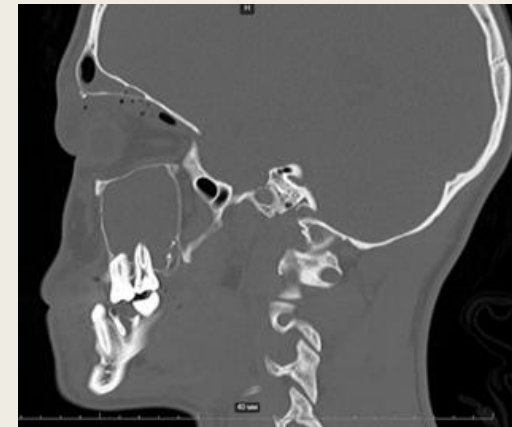

В день поступления выполнены все необходимые исследования, пациент был экстренно прооперирован, несколько дней находился в ОАиР.



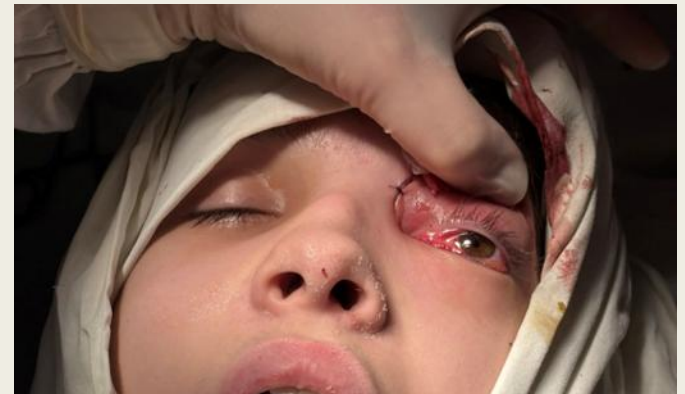

Выводы

- 1) Проведенное лечение (хирургическое и консервативное) смежными специалистами (с активным участием сотрудников кафедры) позволило сохранить зрение на левый глаз и избежать внутричерепных осложнений.
- 2) Оториноларингологи, стоматологи и офтальмологи, являясь узкими специалистами, должны работать в тесном сотрудничестве, так как заболевания их «областей» часто могут быть взаимосвязаны.
- 3) Активное взаимодействие смежных специалистов, применение современных методов диагностики (КЛКТ, КТ, МРТ), позволяют своевременно выявлять и успешно лечить гнойно-воспалительные заболевания, предотвращать грозные осложнения.

